

Eva Escribano Ceruelo

Pediatra

Hospital Infantil Universitario "Niño Jesús".

Madrid

[Decálogo de la DERMATITIS ATÓPICA](#)



“La piel sana se hidrata, la piel enferma se trata”

[Leer más sobre Decálogo de la DERMATITIS ATÓPICA](#)

[La visita del Programa de Salud Infantil de los 12 a 24 meses](#)



En el segundo año se van a adquirir habilidades tan importantes como caminar y decir frases sencillas. ¡Y empieza a echar su carácter!

[Leer más sobre La visita del Programa de Salud Infantil de los 12 a 24 meses](#)

[Mancha mongólica](#)



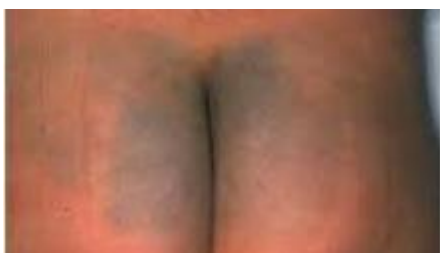

La mancha mongólica es bastante frecuente en los recién nacidos, sobre todo en algunas razas. ¡Tranquilos, no es grave!

[Leer más sobre Mancha mongólica](#)

[Anomalías vasculares. Hemangiomas y malformaciones vasculares](#)



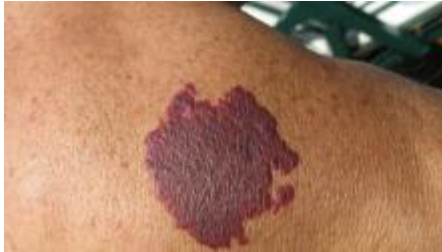

Los angiomas son esas manchas rojas en la piel que aparecen en los primeros meses de vida de los bebés. Algunos desaparecen solos, otros necesitan tratamiento. Depende de varios factores. Os hacemos un breve resumen.

[Leer más sobre Anomalías vasculares. Hemangiomas y malformaciones vasculares](#)

[¿Qué son los nevus?](#)



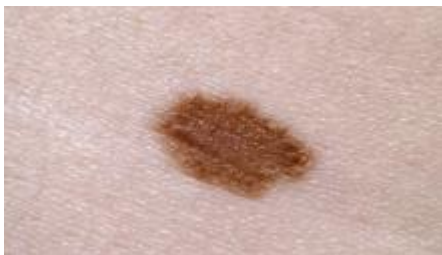

Los lunares, las pecas, las manchas café con leche... Son manchas comunes en la piel. Algunas no tienen importancia y algunas otras conviene tener algunas medidas de precaución que debemos conocer.

[Leer más sobre ¿Qué son los nevus?](#)

[Dermatitis atópica](#)



La dermatitis atópica es frecuente en la infancia. Se trata de un problema crónico y recurrente de la piel. Por ello es importante que sigas los consejos de tu pediatra para tener la enfermedad bien controlada. ¡Infórmate!

[Leer más sobre Dermatitis atópica](#)

[Dermatitis del pañal](#)



En la época de lactante van a ser frecuentes las irritaciones en la zona del pañal. Con algunos consejos intentaremos disminuir las molestias.

[Leer más sobre Dermatitis del pañal](#)

[Dermatitis seborreica](#)



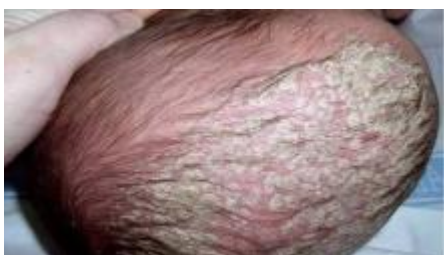

La dermatitis seborreica no es un proceso grave, pero suele repetirse. Y se da con más frecuencia en los bebés y, también durante la adolescencia.

[Leer más sobre Dermatitis seborreica](#)
