El bebé y sus cuidados

[Qué son los percentiles](#)



El percentil o *percentiles* son unas líneas que están en una gráficas y que son utilizadas por los pediatras para poder *medir* el desarrollo y el *crecimiento* del *bebé* en sus primeros años de vida.

[Leer más](#)

[Incubadora](#)



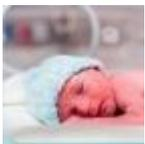

La *incubadora* lo que hace es mantener al *bebé prematuro* en una temperatura adecuada ya que no son capaces de controlarla por ellos mismos.

[Leer más](#)

[Vínculo padres-bebés ¿En qué consiste?](#)



El *vínculo padres bebés* es la relación que surge de los padres hacia sus hijos. Es una de las relaciones más complejas en los seres humanos y requiere de contacto físico.

[Leer más](#)

[¿Qué es el apego bebés-padres?](#)



El apego bebés-padres es la relación que se produce entre los hijos y sus progenitores.

[Leer más](#)

[Testículo en ascensor o retráctil](#)



Un testículo en ascensor es un testículo que está en la bolsa escrotal pero otras veces no se encuentra en ella y está en el recorrido que va del abdomen al escroto. También suele llamarse "testículo retráctil".

[Leer más](#)

[Meconio](#)



Es la primera deposición que eliminan los bebés en el primer o segundo día desde su nacimiento. Es una sustancia negruzca, espesa y pegajosa formada por el líquido amniótico que han tragado y células descamativas del tubo digestivo.

[Leer más](#)

[¿Qué es la Fimosis Neonatal?](#)



La fimosis neonatal ocurre cuando la piel que cubre el pene se estrecha mucho en la punta tanto que apenas se ve el orificio de la uretra que es por donde el niño elimina la orina.

[Leer más](#)

[La bolsa escrotal: ¿Qué es?](#)



La bolsa escrotal es la bolsa de piel que recubre los testículos. Además de protegerlos los mantiene en la temperatura adecuada.

[Leer más](#)

[Perlas de Epstein](#)



Las *perlas de Epstein* son unos quistes amarillento-blancuecinos que normalmente aparecen en las encías de los recién nacidos o en el paladar.

[Leer más](#)

[La mancha mongólica en los bebés](#)



La mancha mongólica es un tipo de mancha de color morado que suele aparecer, sobre todo, en la zona lumbar y las nalgas del bebé.

[Leer más](#)

Páginas

1

[2](#)

[3](#)

[4](#)

[siguiente >](#)

[última »](#)
